

▼ **FOCUS**

Rassegna internazionale

p. 2



© WirepecFoto



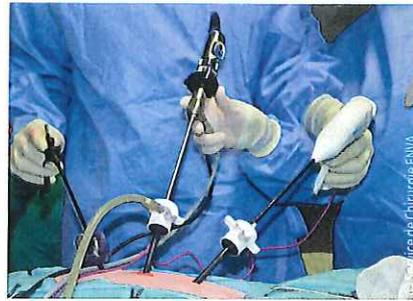

© Source de Chirurgie ENVA

▲ **FORMAZIONE**
Ovariectomia in celioscopia nella cagna

p. 43

▼ **PRATICA**

Escissione artroplastica della spalla in uno Yorkshire

p. 62



© B. Védérine

2 Focus

Rassegna internazionale p. 2



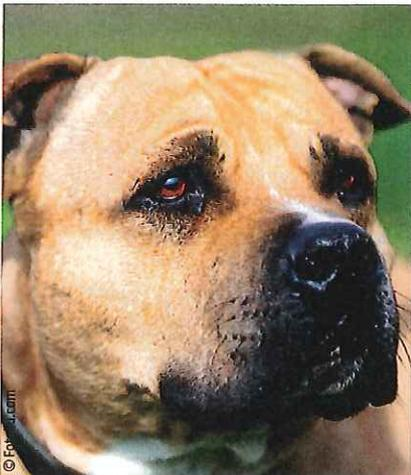

© Fotogrammi

19 Formazione

SPECIALE Riproduzione

- Tumori testicolari del cane: approccio clinico e diagnostico (Fernando Mir et al.) p. 19
- Tumori testicolari del cane: approccio terapeutico (Fernando Mir et al.) p. 28
- Asimmetria testicolare nel cane (Fernando Mir) p. 35
- Ovariectomia in celioscopia nella cagna (Mathieu Manassero et al.)... p. 43
- Esecuzione di un'ovariectomia in celioscopia nella cagna (Adeline Decambren et al.)... p. 50

- *Macropus eugenii*, modello animale per ricerche di fisiologia, biologia, sviluppo, genomica comparata e nuovi antimicrobici (Domenico Barone et al.) p. 53



© Fomosa-Fotobio

62 Pratica

- Escissione artroplastica della spalla in uno Yorkshire (Bertrand Védérine) p. 62
- Caso citologico (Gabriele Ghisleni et al.) p. 69

▶ **Percorso FAD**



Il cane: nuovi orizzonti clinici e patologici

DOSSIER N. 7
USO DEL LASER
IN DERMATOLOGIA VETERINARIA

Giovanni Ghibaudo et al... p. 11



© G. Ghibaudo