▼ **FOCUS**

Rassegna internazionale

p. 3



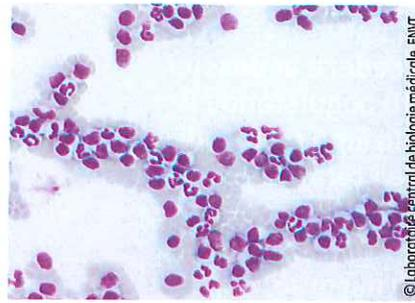

© Laboratoire central de biologie médicale, EWT

▲ **FORMAZIONE**
Approccio diagnostico delle leucemie nel cane

p. 41

▼ **PRATICA**

Complicazione di un'uveite in un gatto

p. 62



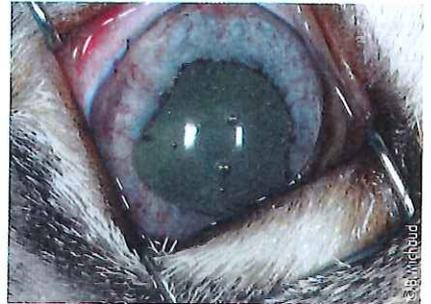

3 Focus

Rassegna internazionale p. 3



21 Formazione

SPECIALE Cuccioli

- Le caratteristiche comportamentali del cucciolo (Clara Palestini) p. 21
- Chiusura della barriera intestinale nel cucciolo (Sylvie Chastant-Maillard et al.) p. 27



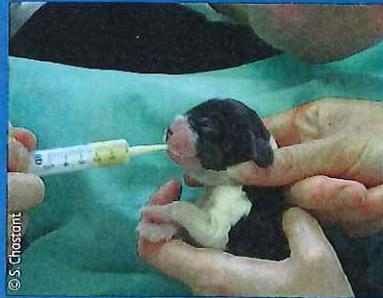

© S. Chastant

- Bicuspidia valvolare aortica in un cucciolo di Pastore della Brie (Renaud Jossier) p. 34

- Approccio diagnostico delle leucemie nel cane (Laetitia Piane et al.) p. 41

- Trattamento specifico della tromboembolia polmonare e aortica (Caroline Léger) p. 48

- *Marmota monax* modello animale per ricerche sulla patogenesi, sull'evoluzione e sulle terapie dell'epatite B (Domenico Barone et al.) p. 53

62 Pratica

- Complicazione di un'uveite in un gatto (Bertrand Michaud) p. 62

▶ **Percorso FAD**



Il cane: nuovi orizzonti clinici e patologici

DOSSIER N. 8

OSTEOSINTESI MINI-INVASIVA CON PLACCA PER IL TRATTAMENTO DELLE FRATTURE O MIPO (MINIMALLY INVASIVE PLATE OSTEOSYNTHESIS)

Matteo Olimpo et al. p. 9

