

Focus

Rassegna internazionale p. 3

Formazione

• Modelli animali per lo studio del morbo di Chagas dell'uomo. Seconda parte
(Domenico Barone et al.) p. 45

• Dislipidemia in cani obesi
(Irene Cassi) p. 53

Pratica

• Ecografia normale del tratto urinario inferiore in cani e gatti
(Hélène Kolb) p. 57

• Gestione medica di nefrolitiasi bilaterali in un Collie
(Magali Ruiz et al.) p. 62

Percorso FAD

PAGINA 7

Medicina felina: cosa è cambiato e cosa sta cambiando

DOSSIER N. 5

CITOLOGIA DIAGNOSTICA FELINA: PECULIARITÀ E CARATTERISTICHE DI SPECIE. SECONDA PARTE

Gabriele Ghisleni et al.



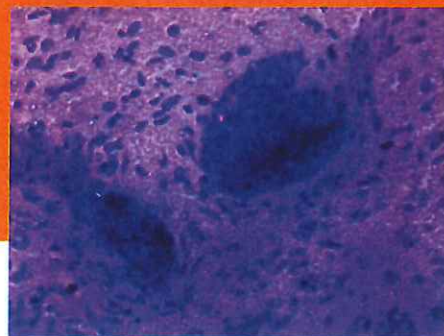

Speciale Ortopedia

PAGINE 19-43

• La contrattura del muscolo infrapinato e il suo trattamento

(Claire Deroy et al.)

p. 19



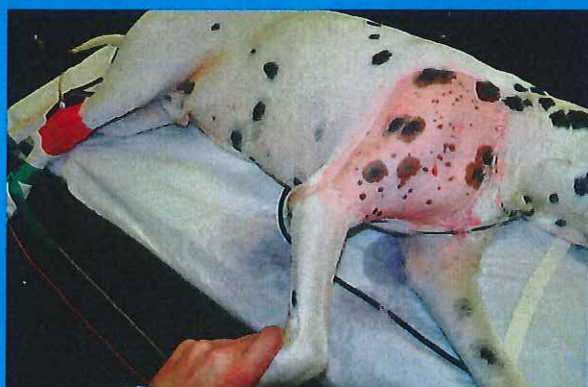

• Avulsione del tendine del tricipite in una cagna

(Thierry Boulet)

p. 29

• Lussazione congenita del gomito in un Bulldog inglese di tre mesi

(Mathieu Retournard et al.)

p. 38

