

SOMMARIO

SUMMA animali da compagnia

N° 7 Settembre 2015

Focus

Rassegna internazionale p. 3

Formazione

• Tecniche per valutare la composizione corporea nel cane e nel gatto

(Irene Cassi) p. 57

Pratica

• Caso citologico

(Gabriele Ghisleni et al.) p. 67

Speciale Dermatologia

PAGINE 21-55

• Ustioni estese in un Rottweiler

(Sébastien Etchepareborde) p. 21

• Calchi cutanei nel cane

(Anne Roussel) p. 33

• Cicatrizzazione di una ferita per terza intenzione in un gatto

(Marc Leclerc et al.) p. 37

• Gestire la dermatite atopica canina "in fase terminale"

(Sue Paterson) p. 45

• Caso clinico: un'atopia "atipica"

(Cathy F. Curtis) p. 51



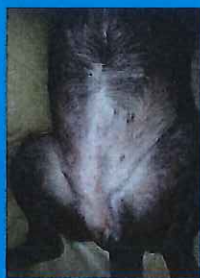

► FORMAZIONE

Tecniche per valutare la composizione corporea nel cane e nel gatto p. 57



► PRATICA

Caso citologico p. 67



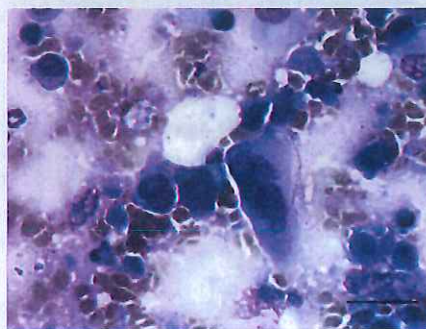

► Percorso FAD

PAGINA 9



Medicina felina: cosa è cambiato e cosa sta cambiando

DOSSIER N. 6

SARCOMI INIETTIVI DEL GATTO:
BIOLOGIA E TRATTAMENTO

Marina Martano

